



LES



DU DIAGNOSTIC

filières de santé
maladies rares

—●● **CIBLER** les signes —●● **LIER** les éléments entre eux —●● **ÉLIMINER** (diagnostic différentiel) —●● **STATUER** sur le diagnostic définitif

! Interrogatoire et examen clinique indispensables

- Antécédents familiaux : maladie génétique, consanguinité
- Prises médicamenteuses
- Antécédents cardio-vasculaires : athérosclérose, anticoagulants
- ATCD maladie thromboembolique veineuse, nécrose cutanée
- Antécédents neurologiques : AVC, paralysies
- Connectivite, vascularite, hémopathie, cancer...

LIVÉDO

Éliminer dermatose réticulée

- Poïkilodermie : héréditaire, acquise
- Dermite des chauffetteres
- Mucinoïse érythémateuse réticulée
- Gougerot et Carteaud
- ...



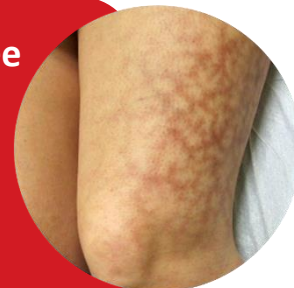

Biopsie si

Livédo réticulé

Pas de biopsie

Mailles régulières, fermées

Livédo physiologique

- Déclive
- Apparition dans l'enfance
- Thermosensible, augmente à l'orthostatisme
- Pas d'autres signes dermatologiques +/- acrocyanose

= Pas de bilan

Autres causes de livédo réticulé

- Bas débit circulatoire (choc)
- Médicaments : Amantadine +++, IFN α et β , noradrénaline, gemcitabine...
- Troubles neurologiques périphériques ou centraux : SEP, Parkinson, zones paralysées
- Cancer/hémopathie : Sd carcinoïde, phéochromocytome, Hodgkin, lymphome intravasculaire*
- Autres: Sarcoïdose, Cushing, Ca⁺⁺, Pellagre, Syphilis, Endocardite.

*biopsie à l'aveugle ou dans zone livédoïde pour confirmer le diagnostic

- Infiltré, nécrose : OUI
- Localisé aux membres inférieurs : OUI
- Evocateur Sneddon (non infiltré, généralisé fesses et/ou tronc) : Peu rentable

Livédo ramifié

*Mailles irrégulières, ouvertes :
Toujours pathologique*

Biopsie
au bistouri
au centre de
la maille

Vasculopathie oblitérante

- Sneddon avec ou sans aPL
- SAPL et/ou lupus systémique
- Vasculopathie livédoïde
- CIVD
- Troubles coagulations
- Cryo type I
- Cryofibrinogène
- Maladie agglutinine froid
- Syndrome myéloprolifératif
- Calciphylaxie...

Embolie

- Cristaux de cholestérol
- Embolie graisseuse
- Embolie tumorale
- Embolie gazeuse
- Myxome cardiaque
- Embolies fibrino-cruorique
- Dermite de Nicolau
- ...

Vascularite

- PAN
- Déficit ADA2
- Vascularite ANCA
- Cryo II, III
- Connectivites
- Infectieuses
- Tumorales
- Hémopathies
- Médicaments
- ...